Paraösefageal herni-mide fitiđi-Nissen Fundoplikasyon+diafragma tamiri









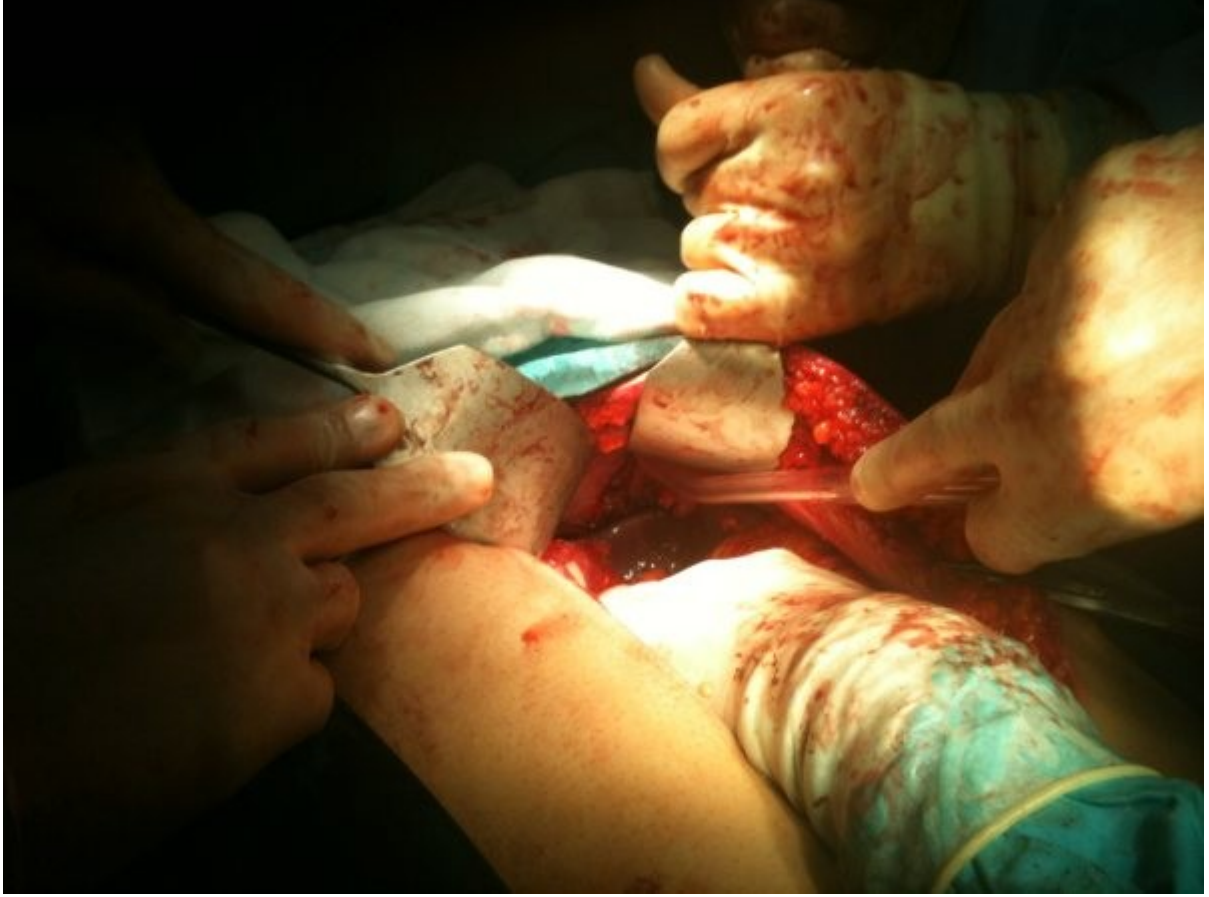

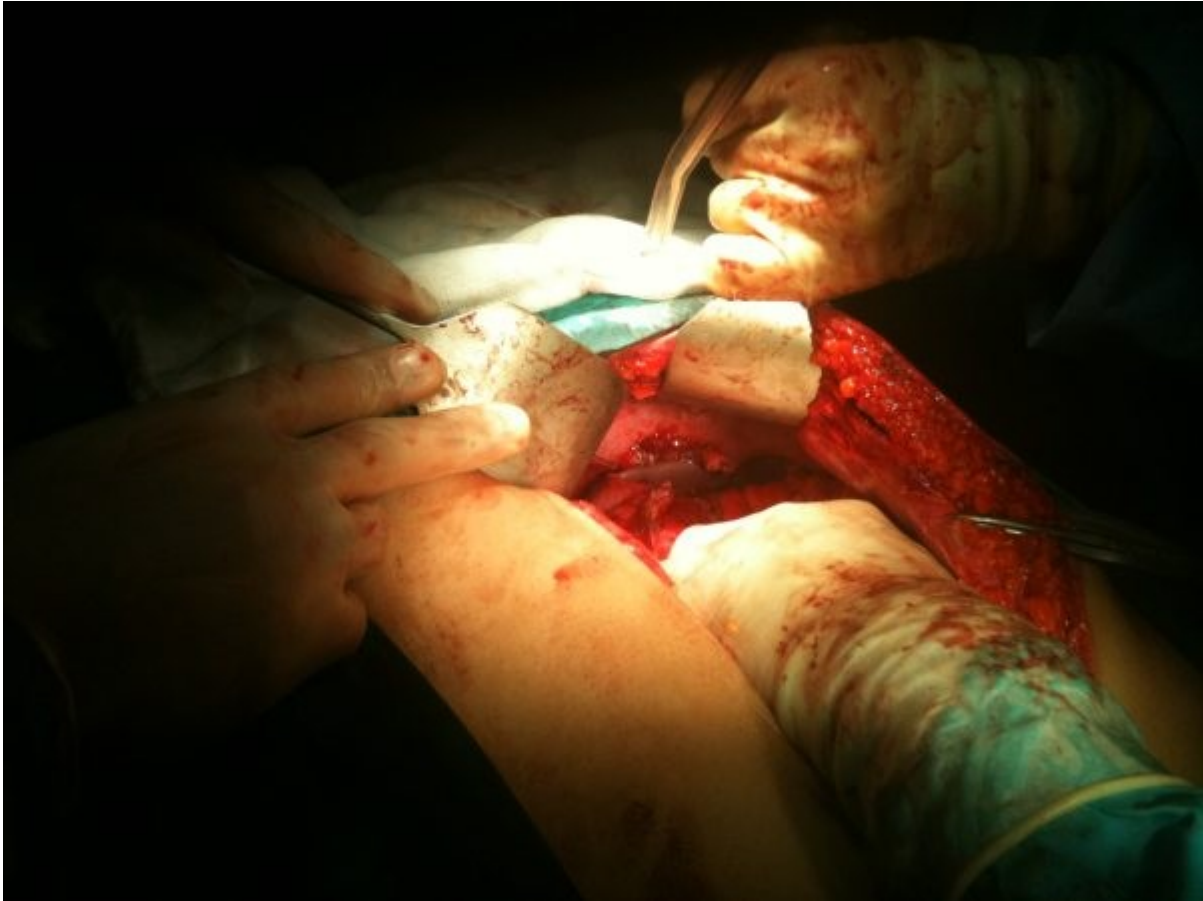

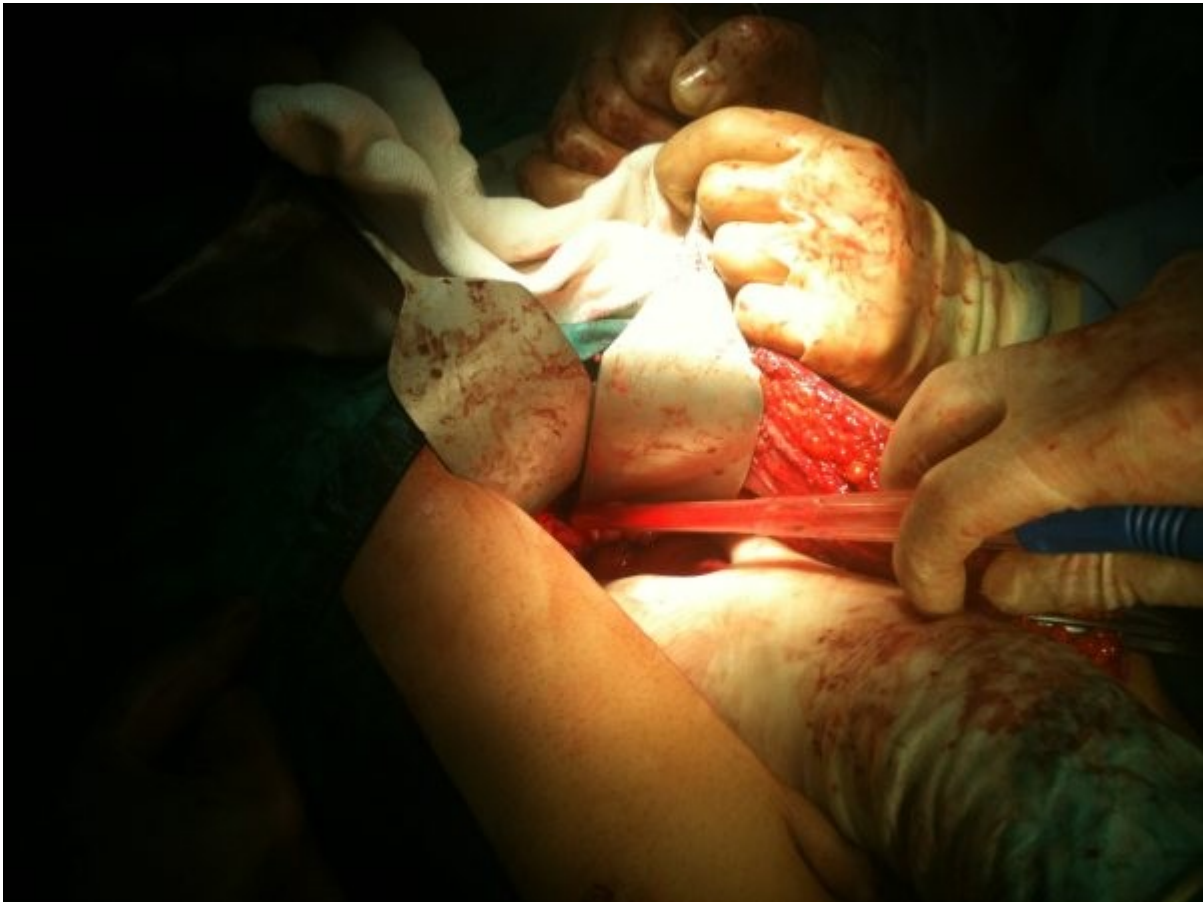

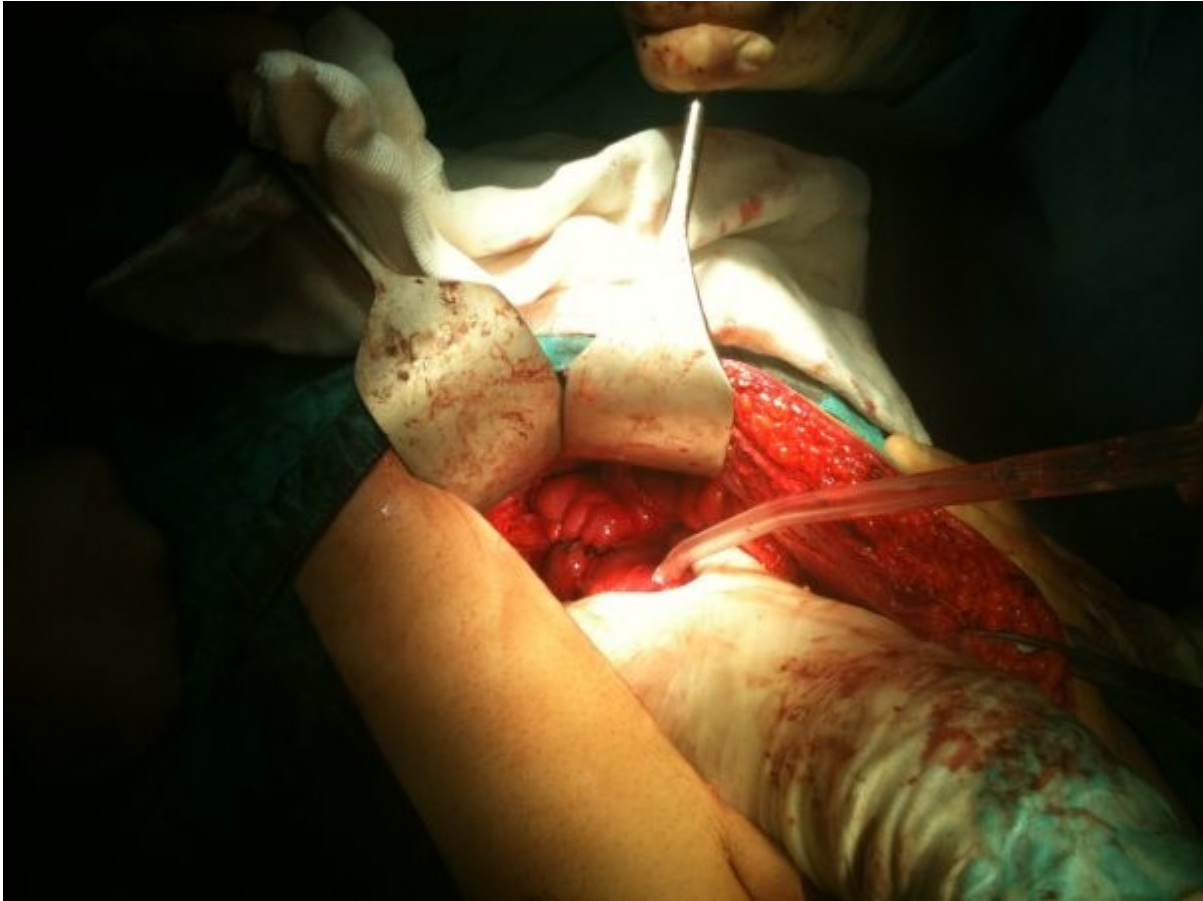

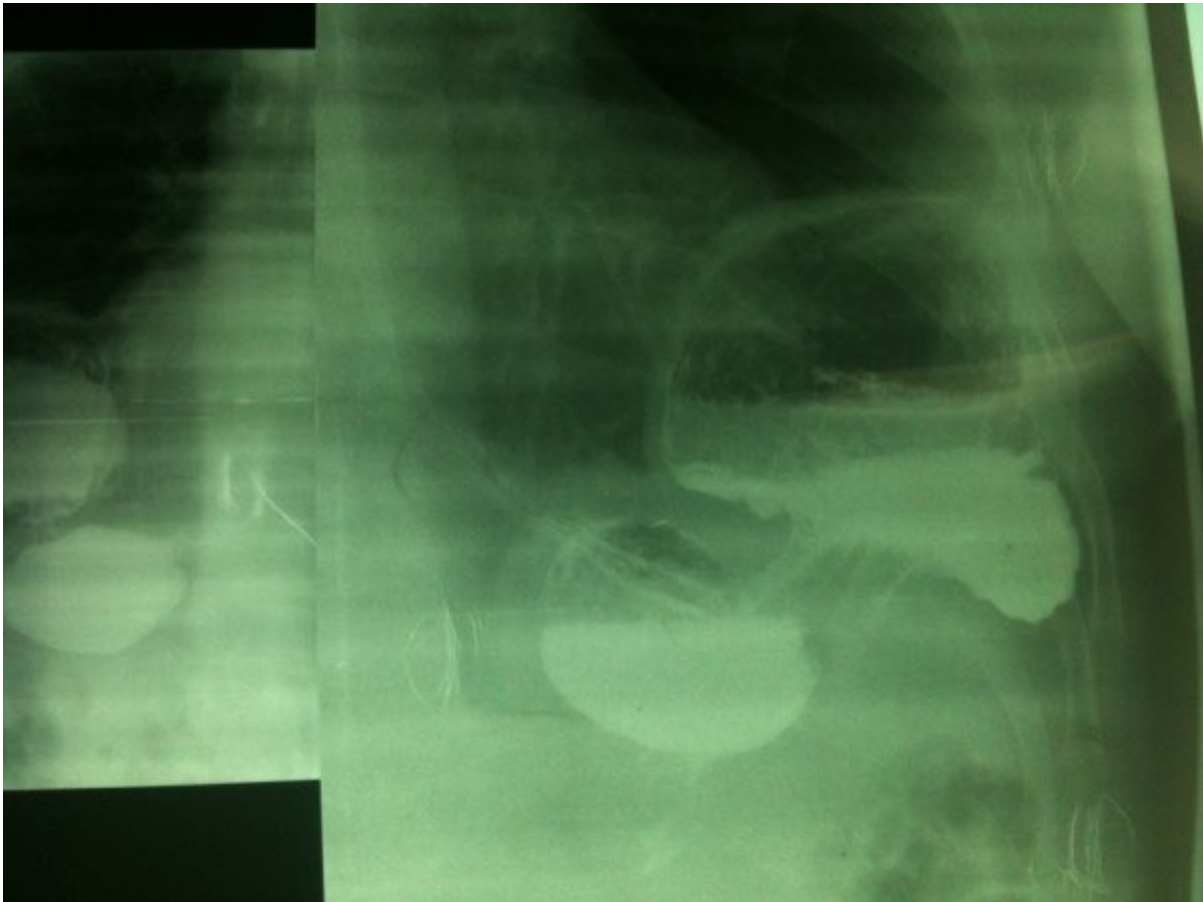

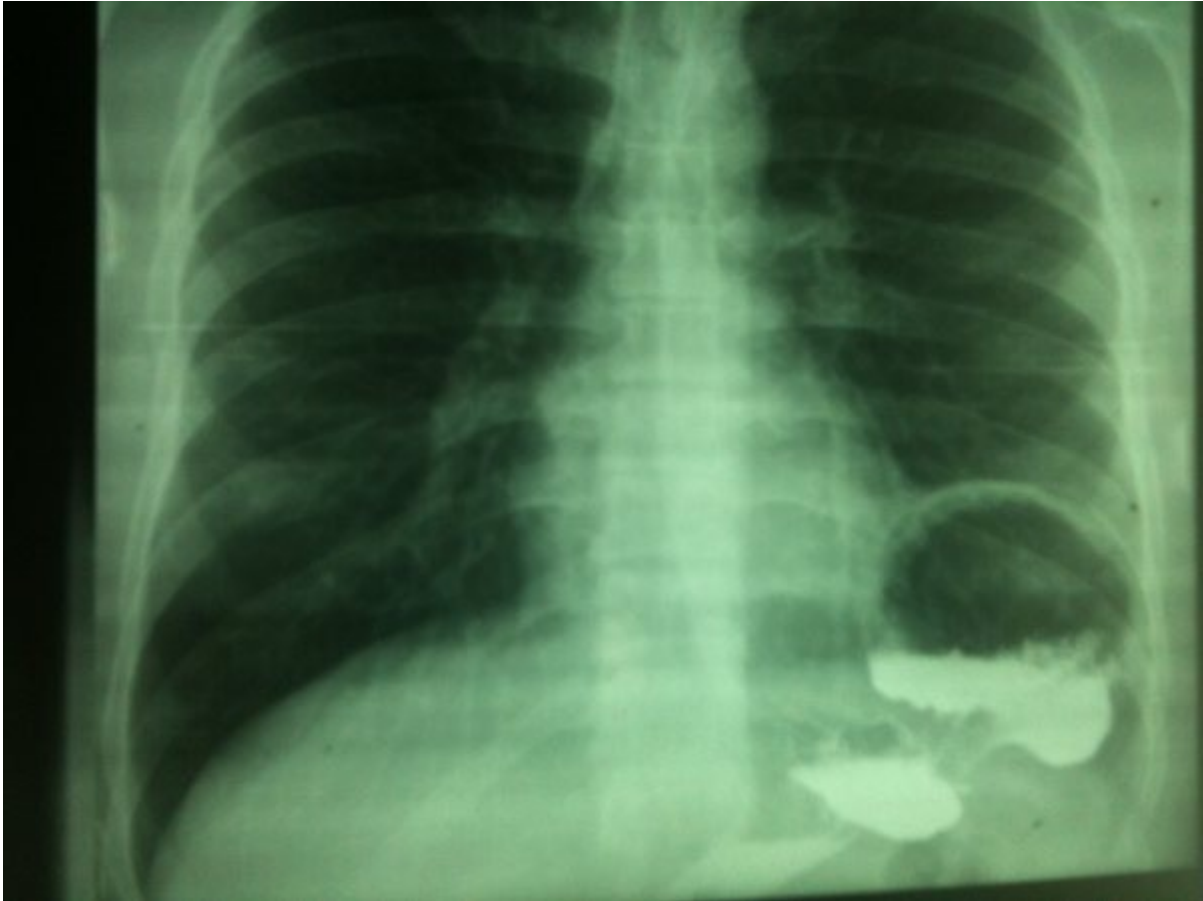

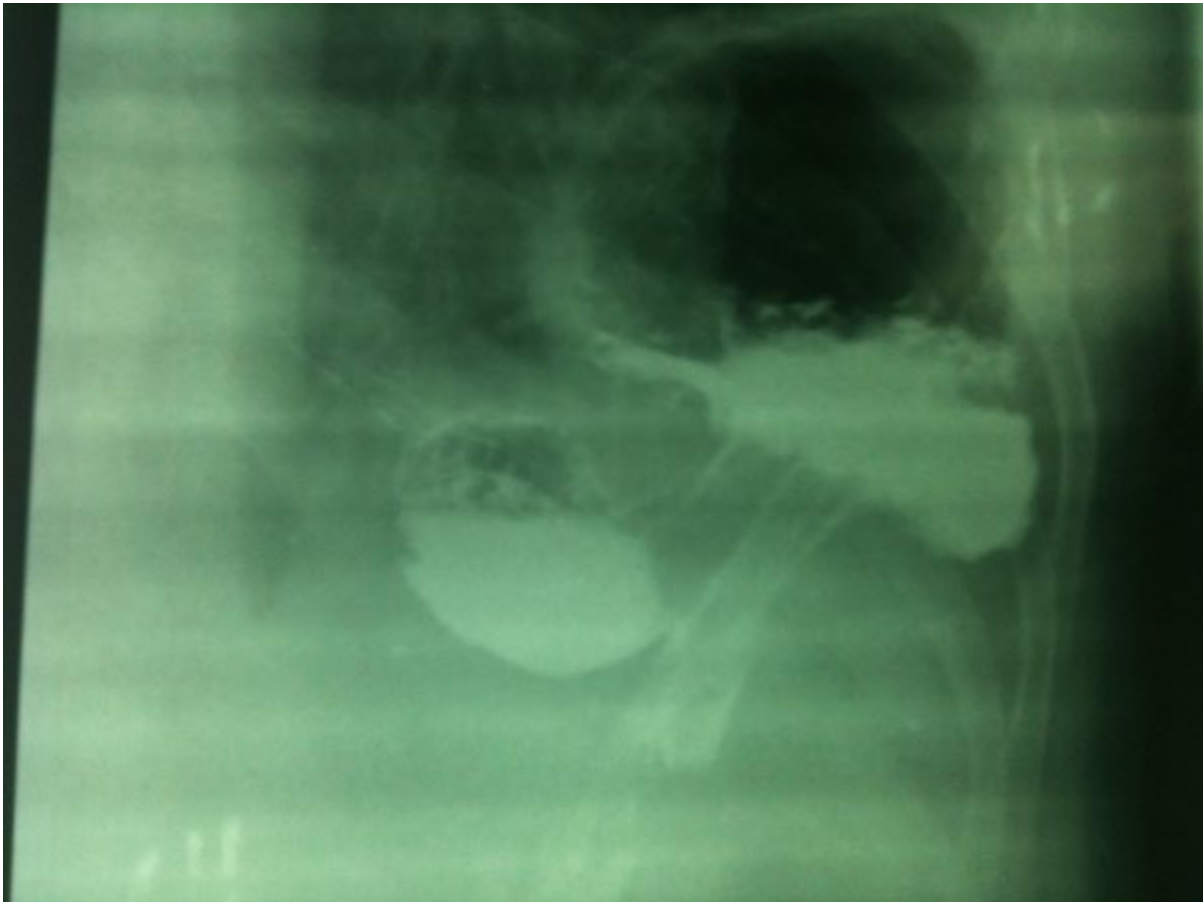

Bu fotoğrafların tüm hakları yazarı Op.Dr.Ramazan Tarık ÜNSAL'a aittir ve makale, yazarı tarafından [TavsiyeEdiyorum.com](http://www.tavsiyedyorum.com) (<http://www.tavsiyedyorum.com>) [Kütüphanesinde](#) yayınlanmıştır.

Yazarının izni olmaksızın makalenin tamamı başka bir mecraza kopyalanamaz veya başka yerde yayınlanamaz.